DEPARTAMETO DE POLICIA DE CESAR AREA DE SANIDAD CESAR

FORMATO UNICO DE AUTORIZACIONES

MBRE DEL E
DECES
CODIGO
62

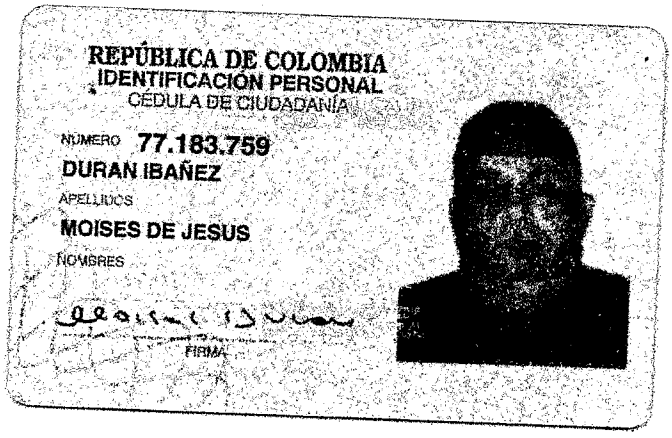
ET/229

FECHA			GRADO	APELLIDOS Y NOMBRES DEL USUARIO	
DIA	MES	AÑO			
12	11	2019		**DURAN IBAÑEZ MOISES**	
TIPO FUNCIONARIO			CARNET N.	EDAD	DIRECCION IPS
BN			CC77183759	AÑOS	CARRERA 17 A NO16-17
Nº DE CONTRATO			UNIDAD PRESTADORA DEL SERVICIO		
23-7-20060-2019			**IMAGEN RADIOLOGICA Y DIAGNOSTICA S.A S**		
TEL			SERVICIO SOLICITADO		
			AUTORIZACION DE :		
5891005					
3175170295			ECOGRAFIA DOPPLER TESTICULAR		
			ORDEN VALIDA POR 60 DIAS		
VALOR TOTAL			Sujeto de auditoria		
			VALOR EN LETRAS		
MEDICO DE REFERNCIA			SELLO AUTORIZADO		FIRMA USUARIO

Hugo Alberto Mena P.
Médico Cirujano - R.M. 0056
Unilibre - C.C. 77.015.884
Auditor Médico

ÁREA DE SANIDAD CESAR
AUTORIZADO

Moises Duran
cc 77183759



REPÚBLICA DE COLOMBIA
IDENTIFICACIÓN PERSONAL
CÉDULA DE CIUDADANÍA

NUMERO 77.183.759
DURAN IBAÑEZ
APELLIDOS
MOISES DE JESUS
NOMBRES

FIRMA



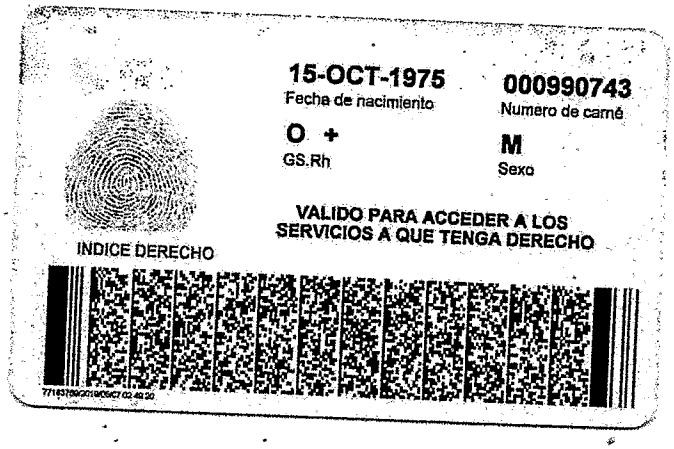
MINISTERIO DE DEFENSA NACIONAL
POLICIA NACIONAL

CC77183759
Documento de Identificación
CASUR
DURAN IBAÑEZ
Apellidos
MOISES DE JESUS
Nombres
PERMANENTE
Fecha de Vencimiento
PATRULLERO (R)
Grado del Titular



FECHA DE NACIMIENTO 15-OCT-1975
VALLEDUPAR
(CESAR)
LUGAR DE NACIMIENTO
1.83 ESTATURA
O+ G.S. RH
M SEXO
07-FEB-1994 VALLEDUPAR
FECHA Y LUGAR DE EXPEDICIÓN
REGISTRADOR NACIONAL
JUAN CARLOS GALINDO VACHA
INDICE DERECHO

A-1200100-00999016-M-0077183769-20180419 0060892239A 1 7804918923



15-OCT-1975
Fecha de nacimiento
000990743
Numero de carné
O +
GS.Rh
M
Sexo
VALIDO PARA ACCEDER A LOS SERVICIOS A QUE TENGA DERECHO
INDICE DERECHO

FECHA: 19 DE NOVIEMBRE DE 2019.

NOMBRE : **MOISES DURAN IBAÑEZ.**
IDENTIF : **77183759.**
EDAD : **44 AÑOS.**
ESTUDIO : **ECOGRAFIA TESTIOCULAR CON ANALISIS DOPPLER.**
ORDENADOR : **DEPARTAMENTO DE POLICIA AREA DE SANIDAD**

Se realiza ecografía testicular doppler con transductor lineal de alta frecuencia en escala de grises, doppler pulsado, doppler color y angiodoppler, evidenciándose:
Ambos testículos de tamaño, forma y volumen conservado, de bordes regulares, homogéneos, sin imágenes sólidas ni quísticas en su interior.
El testículo derecho mide 4.1cm x 1.9cm x 2.8cm.
El epidídimo derecho es de tamaño normal, mide 1.0cm.
No se evidencio líquido extra-testicular derecho.
El testículo izquierdo mide 3.9cm x 1.8cm x 3.0cm.
El epidídimo izquierdo de tamaño normal, mide 1.0cm.
No se evidencio líquido extra-testicular izquierdo.
A la maniobra de respiración y valsalva se evidencio dilatación de los plexos pampiniformes del lado izquierdo, de hasta 0.36cm, en relación a varicocele.
A la aplicación doppler color y análisis espectral se evidencian ambas arterias testiculares y cremastéricas con velocidad, registro y espectro conservado.

IMPRESIÓN DIAGNOSTICA:

- Varicocele izquierdo de leve grado.
- Doppler testicular dentro de límites normales-

Atentamente;

DR. DAVID ALTAMAR.
Médico Radiólogo.
M.30450
YB

Atentamente;

DRA. ASFEL OSPINO.
Medico Radiólogo.
RM.18559.

UROMIL S.A.
UROLOGÍA DE AVANZADA
NIT 900.030.445-7

Centro De Negocios Orbe Plaza Calle 12 N° 8 - 42 - Oficinas 307-308-309
Valledupar - Cesar

Paciente: DURAN IBAÑEZ MOISES

Identificación: CC 77.183.759 **Entidad:** POLICIA NACIONAL CONSULTAS **Fecha:** noviembre 13 de 2019

S/S **Fecha Nac** 15-oct-1975 (44 Años,29

1- ECOGRAFIA DOPPLER TESTICULAR

Dx1: I861

Impreso por: *LEONARDO A. MANNUEL MORE*
2019-11-13 16:22

LEONARDO A. MANNUEL MORENO
Reg. 79950706
UROLOGIA

PBX: (5) 5723330
CELS: 316 8746158 - 316 8746005
E-mail: gerencia@uromilsa.com.co
coordasistencial@uromilsa.com.co

VIGILADOSupersalud